

Caso del mese di settembre 2022 del servizio di consulenza Kometian

Vacca da latte con un numero elevato di cellule, 2° parte: tutto è bene quel che finisce bene!

Settembre 2022:

Il mese scorso abbiamo già discusso profondamente il caso di Viona. Dopo la terapia del numero di cellule cronicamente elevato il test SCC era decisamente migliorato. Due mesi dopo Viona era stata messa in asciutta. Dopo poco tempo si era verificata una mastite alla mammella posteriore sinistra. Con il rimedio *Pulsatilla* si era abbastanza stabilizzata. Il parto si è svolto normalmente, ma la placenta non è uscita interamente. La secrezione dell'utero è di un colore rossastro, non puzza e Viona non soffre di febbre. La mammella sinistra posteriore è tutt'ora fortemente positiva facendo il test SCC. Perciò la consulente consiglia: *China*, *Sabina* e *Phosphorus* così come *Solidago* per sostenere i reni.

Consulenza successiva un mese dopo:

Il test SCC si è migliorato continuamente e i risultati della prima pesatura del latte sono arrivati. Grasso 4.12, proteine 3.42, lattosio 4.79, quoziente energetico grasso 1.20, urea 17, numero delle cellule 211. I risultati sono in ordine e non danno più motivo di preoccupazione.

L'allevatore ha notato però che sulla punta della mammella posteriore sinistra è cresciuta una verruca. Prima della mungitura c'è un po' di latte alla verruca. Perciò la consulente consiglia il rimedio *Castor equi*.



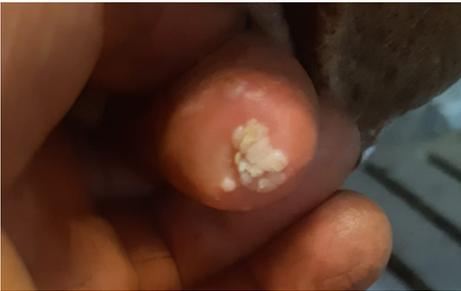

Punta della mammella dopo il parto

Feedback tre settimane dopo:

Il test SCC è quasi buono, la verruca ha ancora bisogno di un po' di tempo. Dopo sei settimane di terapia la verruca è nettamente migliorata e il numero delle cellule è calato a 76.



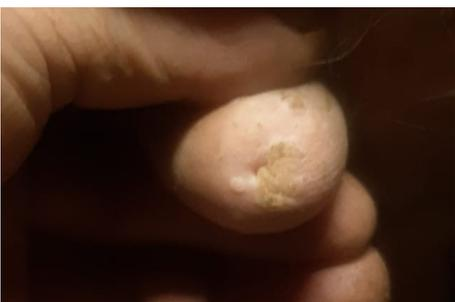

La punta della mammella tre settimane dopo il parto con Castor equi

Osservazioni sul caso:

Se la verruca c'era già all'inizio della terapia in primavera non si può dire alla retrospettiva. Sarebbe anche possibile che sia cresciuta durante la terapia. Quello che si può dire con certezza è che durante una terapia di un numero di cellule cronicamente elevato bisogna osservare tutto molto bene. Partendo da verruche alla mammella fino allo sfintere della punta della mammella dopo la mungitura.

Anticipazione:

Nel mese di ottobre parleremo di una vacca dove si sospetta che soffri di un'ulcera allo stomaco...